

Cementazione di corone in disilicato di litio



DOTT. GIANLUCA PLOTINO
Libero professionista in Roma



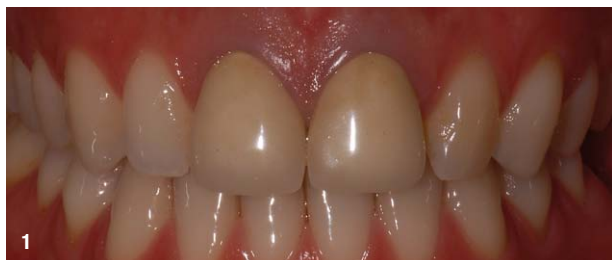

Fig. 1 Situazione preoperatoria con due corone incongrue dal punto di vista estetico sugli elementi 11 e 21.



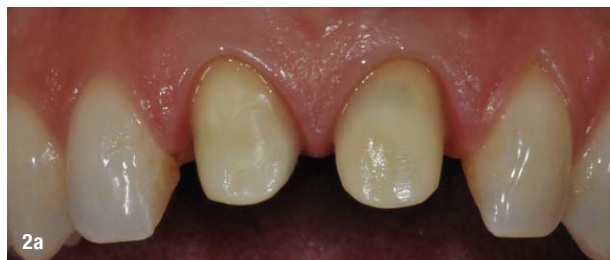

Fig. 2a Immagini intraoperatorie dei monconi preparati e sbiancati.



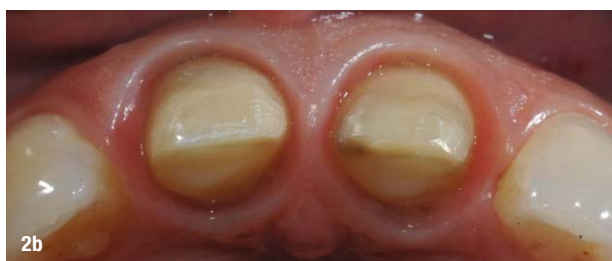

Fig. 2b Immagini intraoperatorie dei monconi preparati e sbiancati.



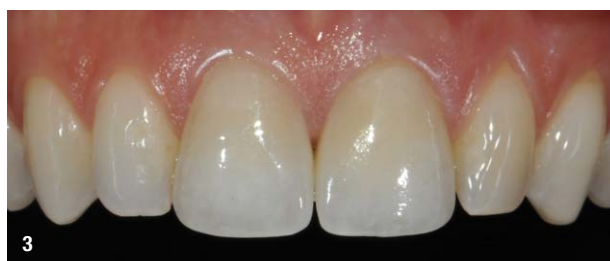

Fig. 3 Le corone in disilicato di litio stratificato (Odt. Fabrizio Loreti) cementate con Estecem una settimana dopo la cementazione. La facile ed efficace rimozione degli eccessi di cemento dal solco garantisce una rapida guarigione dei tessuti.



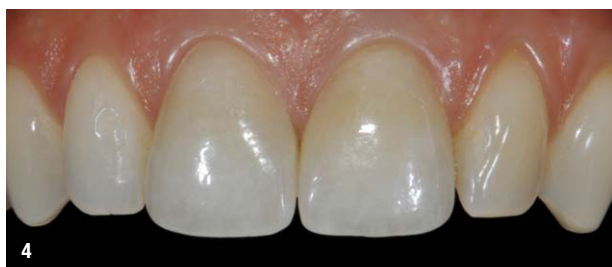

Fig. 4 Controllo a 6 mesi del caso finito.

“ Tokuyama dice

Il Dott. Gianluca Plotino è stato uno dei primi dentisti italiani ad avere l'opportunità di provare questo nuovo cemento.

”



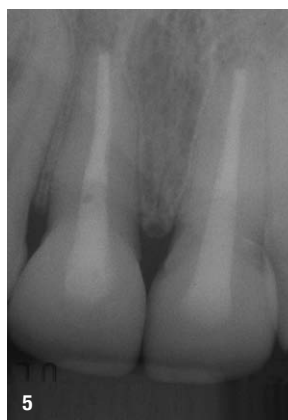

Fig. 5 Radiografia di controllo a 6 mesi.



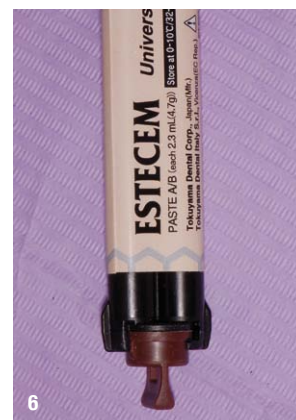

Fig. 6 Estecem Universal utilizzato per la cementazione.